

乳がん検診_結果報告書の確認のお願い【検診機関向け】

福島市乳がん検診結果報告書

※現在、妊娠または妊娠している可能性のある方は、市民検診（乳がん検診）を受けることができません。

【問診項目】あてはまるところを○で囲んで下さい

シールの
(受貼り間違いは付)
ありませんか

検診年月日	令和 年 月 日	受診券番号		前回受診歴	初めて・()年前	閉経状況	閉経前・閉経後(閉経 歳頃)
住 所	福島市			前回の検査方法	視触診・マンモ・超音波	妊 娠	妊娠()回 出産()回 現在妊娠中()ヶ月
ふりがな		生年月日	2.大正 年 月 日 3.昭和 ()歳	前回の結果	異常なし・要精密検査(受けた・受けない)	セルフチェック	a していない b ときどき c 毎月
氏 名				乳腺手術歴	なし・あり(右・左・両側)(病名)	現在の症状	しこり なし・あり(右・左・両側) 痛み なし・あり(右・左・両側) 乳頭分泌 なし・あり(右・左・両側)
※あなた様の検診の結果内容(精密検査も含む)は、精度向上及びがん研究などに限り利用させていただきますので、ご承知の上受診願います。				乳癌家族歴	なし・あり(母・姉・妹・娘)		

【視触診所見】年度 **令和3年度より視触診が廃止となりました。** 医療機関報告

	右	左
腫 瘍	なし・あり 長径() cm 部位: A・B・C・C'・D・E	なし・あり 長径() cm 部位: A・B・C・C'・D・E
リンパ節	なし・あり(軟・硬)	なし・あり(軟・硬)
乳頭分泌	なし・あり(血性:・肉眼+・テストテープ+-)	なし・あり(血性:・肉眼+・テストテープ+-)
カテゴリー判定	1 2 3 4 5	1 2 3 4 5



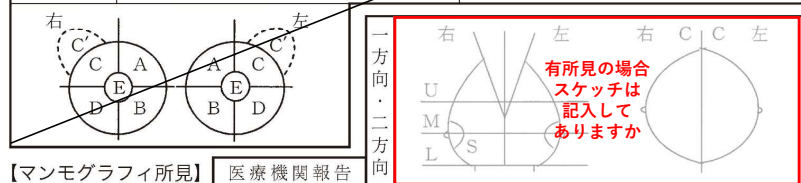

【マンモグラフィ所見】 医療機関報告

	右	左
異常所見	なし・あり(腫瘍・石灰化・その他)	なし・あり(腫瘍・石灰化・その他)
腫 瘍	部位 U・M・L・S・X・W 大きさ 長径() cm 形状 円、楕円形・多角形・分葉状・不整形 辺 縁 明瞭・微細分葉状・不明瞭・スピキュラ 濃 度 含脂肪・低濃度・等濃度・高濃度	部位 U・M・L・S・X・W 大きさ 長径() cm 形状 円、楕円形・多角形・分葉状・不整形 辺 縁 明瞭・微細分葉状・不明瞭・スピキュラ 濃 度 含脂肪・低濃度・等濃度・高濃度
石灰化	部位 U・M・L・S・X・W 良性石灰化 なし・あり 血管 その他() 微細石灰化 微小円形・不明瞭・多形成・微細線状 分布 びまん性・領域性・区域性・集簇性	部位 U・M・L・S・X・W 良性石灰化 なし・あり 血管 その他() 微細石灰化 微小円形・不明瞭・多形成・微細線状 分布 びまん性・領域性・区域性・集簇性
そ の 他	部位 U・M・L・S・X・W 乳 腺 梁柱肥厚・管状影・非対称性乳腺組織 局所的非対称性陰影・構築の乱れ 皮 膚 陥凹・乳頭陥凹・皮膚肥厚・皮膚病変 リンパ 腋窩リンパ節腫大・乳腺内リンパ節	部位 U・M・L・S・X・W 乳 腺 梁柱肥厚・管状影・非対称性乳腺組織 局所的非対称性陰影・構築の乱れ 皮 膚 陥凹・乳頭陥凹・皮膚肥厚・皮膚病変 リンパ 腋窩リンパ節腫大・乳腺内リンパ節
カテゴリー判定	1 2 3 4 5	1 2 3 4 5
比較読影	1 あり (【比較読影】 記入漏れはありませんか)	

【読影委員会結果】

	右	左
異常所見	なし・あり(腫瘍・石灰化・その他)	なし・あり(腫瘍・石灰化・その他)
腫 瘍	部位 U・M・L・S・X・W 大きさ 長径() cm 形状 円、楕円形・多角形・分葉状・不整形 辺 縁 明瞭・微細分葉状・不明瞭・スピキュラ 濃 度 含脂肪・低濃度・等濃度・高濃度	部位 U・M・L・S・X・W 大きさ 長径() cm 形状 円、楕円形・多角形・分葉状・不整形 辺 縁 明瞭・微細分葉状・不明瞭・スピキュラ 濃 度 含脂肪・低濃度・等濃度・高濃度
石灰化	部位 U・M・L・S・X・W 良性石灰化 なし・あり 血管 その他() 微細石灰化 微小円形・不明瞭・多形成・微細線状 分布 びまん性・領域性・区域性・集簇性	部位 U・M・L・S・X・W 良性石灰化 なし・あり 血管 その他() 微細石灰化 微小円形・不明瞭・多形成・微細線状 分布 びまん性・領域性・区域性・集簇性
そ の 他	部位 U・M・L・S・X・W 乳 腺 梁柱肥厚・管状影・非対称性乳腺組織 局所的非対称性陰影・構築の乱れ 皮 膚 陥凹・乳頭陥凹・皮膚肥厚・皮膚病変 リンパ 腋窩リンパ節腫大・乳腺内リンパ節	部位 U・M・L・S・X・W 乳 腺 梁柱肥厚・管状影・非対称性乳腺組織 局所的非対称性陰影・構築の乱れ 皮 膚 陥凹・乳頭陥凹・皮膚肥厚・皮膚病変 リンパ 腋窩リンパ節腫大・乳腺内リンパ節
乳腺の評価	脂肪性・乳腺散在・不均一高濃度・極めて高濃度	
カテゴリー判定	1 2 3 4 5	1 2 3 4 5
総合判定	1 異常なし 2 要精密検査	
精密検査項目	MG・超音波・細胞診・針生検・微細石灰化生検・乳管造影・その他	

右 左 右 C C 左

医療機関コード

医療機関

☎ ()

(担当医師名) ()

一単独・一併用・二併用

自己負担金
1 有料 **区分に間違いはありませんか**

② 福島市へ